Официальный сайт

Следственное управление
Следственного комитета Российской Федерации
по Ставропольскому краю

СКР по Московской области просит оказать помощь в установлении личности погибшей женщины и обстоятельств ее смерти



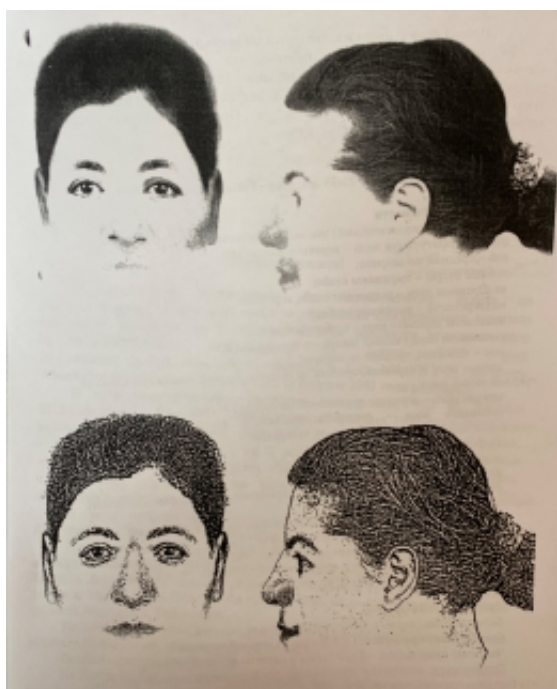

Следственным отделом по г. Дмитров ГСУ СК России по Московской области устанавливаются обстоятельства по факту обнаружения 03.05.2022 на склоне лесного массива на участке местности с навигационными координатами 56.343333, 37.346111, на расстоянии 20 метров от реки Дятлинка и 70 м. от автодороги по адресу: Московская область, Дмитровский г.о., д. Пулиха, костных останков.

Согласно заключению экспертизы, обнаруженные останки принадлежат человеку женского пола, возраст 25-35 лет, давность составляет несколько лет. Внешний облик умершей (погибшей) представлен на рисунке реконструкции.

Общие сведения:

Пол - женский; возраст - 25-35 лет; раса - большая европеоидная.

Признаки внешности:



- расовый (антропологический) тип лица - большая европеоидная раса;
- общая конфигурация лица - вероятно, овальная;
- лоб - средний по ширине;
- лобные бугры - выражены слабо;
- надбровные дуги - выражены слабо, короткие;
- надпереносье - выражено слабо;
- нависание верхнего века - слабое, боковое;
- положение осей глазных щелей - горизонтальное;
- нос - вероятно, средний по ширине;
- спинка носа — вероятно, средняя по ширине, прямая, отклонена влево от средней линии лица;
- кончик носа - вероятно, расположен по средней линии; основание носа — горизонтальное, слабо опущенное, асимметрия положения крыльев носа (правое выше, чем левое); подбородок - не определяется; контур подбородка - не определяется; прикус - не определяется;
- оттопыренность ушных раковин - прижатые, справа оттопыренность выраженнее.
- **Индивидуальные особенности**
- Боковое нависание неподвижной части верхнего века; асимметрия оттопыренности ушных раковин (справа выраженнее); асимметрия положения крыльев носа (правое крыло носа расположено выше, чем левое) отсутствие центрального резца справа на верхней челюсти, что было заметно при разговоре, улыбке.
- **Зубочелюстная система**
- Больные зубы (кариес); 5 зуб слева на верхней челюсти.
- Отсутствовал при жизни: 1 зуб справа на верхней челюсти.
- Частично прорезались - 8 зуб справа и слева на верхней челюсти. Особенности: отсутствие центрального резца справа на верхней челюсти, что было заметно при разговоре, улыбке.

Гражданам, которым что-либо известно об обстоятельствах смерти женщины либо ее личности, просьба сообщить в отдел криминалистики ГСУ СК России по Московской области по телефону: 8-906-096-14-90, или в правоохранительные органы по месту жительства.

24 Июня 2023

Адрес страницы: <https://stavropol.sledcom.ru/news/item/1811218>